

LE
CORPS HUMAIN
STRUCTURE ET FONCTIONS

21735

LE CORPS HUMAIN

STRUCTURE ET FONCTIONS

FORMES EXTÉRIEURES,
RÉGIONS ANATOMIQUES, SITUATION, RAPPORTS ET USAGES
DES APPAREILS ET ORGANES QUI CONCOURENT AU MÉCANISME DE LA VIE

DÉMONSTRÉS A L'AIDE

DE PLANCHES COLORIÉES, DÉCOUPÉES ET SUPERPOSÉES

DESSINS D'APRÈS NATURE

PAR

ÉDOUARD CUYER

LAURÉAT DE L'ÉCOLE DES BEAUX-ARTS

TEXTE

PAR

G. A. KUHF

DOCTEUR EN MÉDECINE
PRÉPARATEUR AU LABORATOIRE D'ANTHROPOLOGIE DE L'ÉCOLE DES HAUTES ÉTUDES

PRÉFACE

Par M. MATHIAS DUVAL, professeur d'anatomie à l'École des Beaux-Arts

PLANCHES



PARIS

LIBRAIRIE J.-B. BAILLIÈRE ET FILS

19, rue Hautefeuille, près du boulevard Saint-Germain

1879

Tous droits réservés.



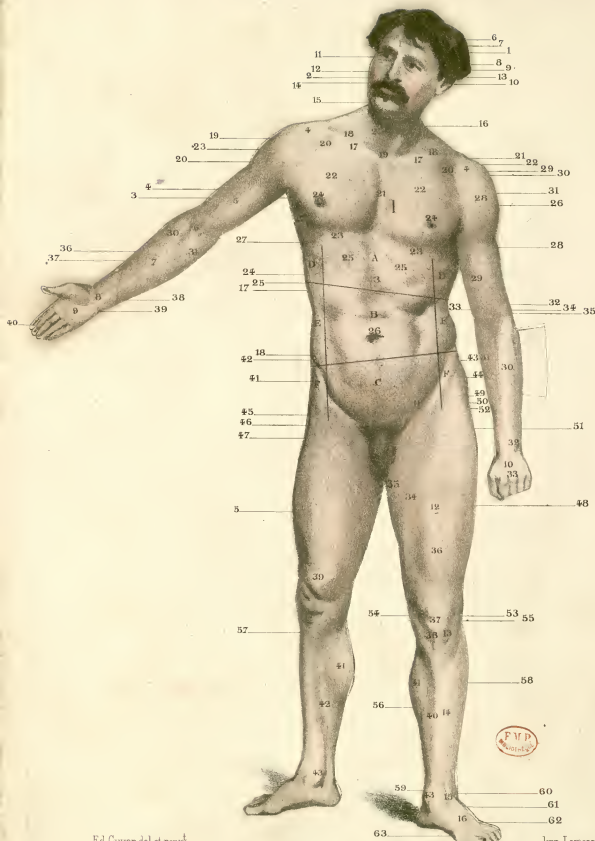

Ed. Cuyet del et pinxt

Imp. Lemercier & Co. Paris

LE CORPS HUMAIN

Vue d'Ensemble

Publié par J.B. Baillière & fils à Paris



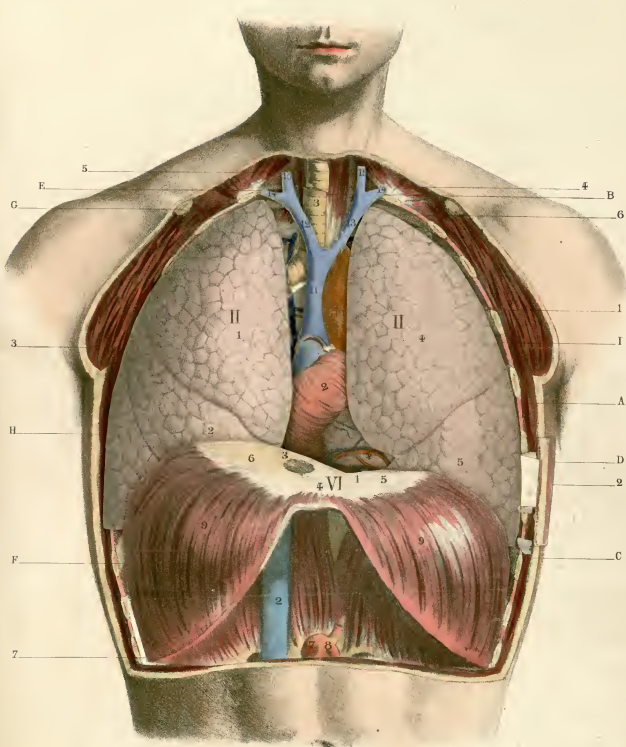

Ed. Guyer del et pinx^t



Imp. Lemercier & C^{ie}, Paris

TRONC ET CAVITÉ THORACIQUE — FACE ANTÉRIEURE .

Publié par J B Baillière & fils, à Paris



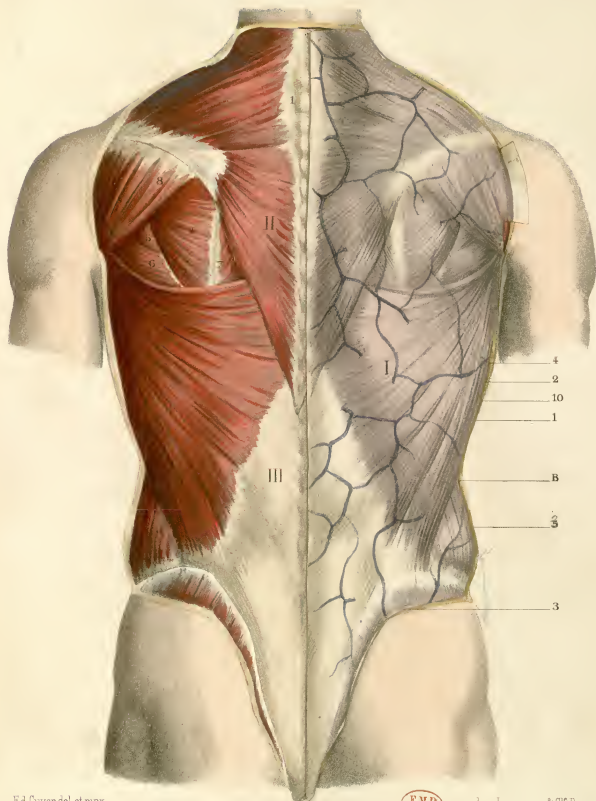

Ed. Cuyer del et pinx



Imp. Lemerrier & Co^{rs} Paris

TRONC — FACE POSTÉRIEURE.

Publié par J B Baillière & fils à Paris



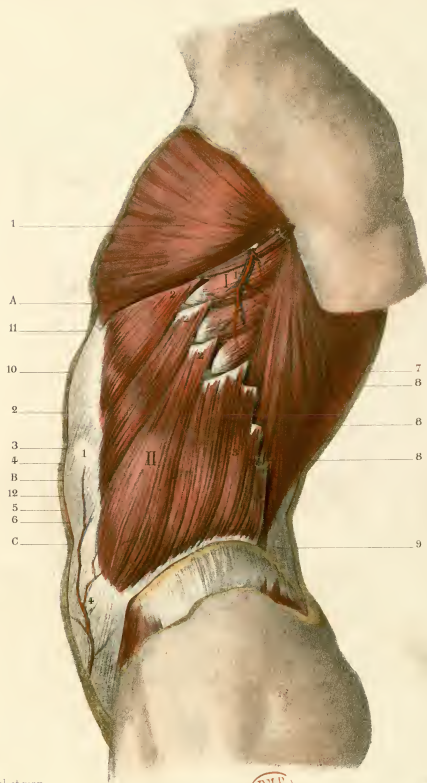

J. A. Cuvier del et pinx



Imp. Lemercier & C^{ie} Paris

TRONC — FACE LATÉRALE

Publié par J. B. Baillière & fils à Paris



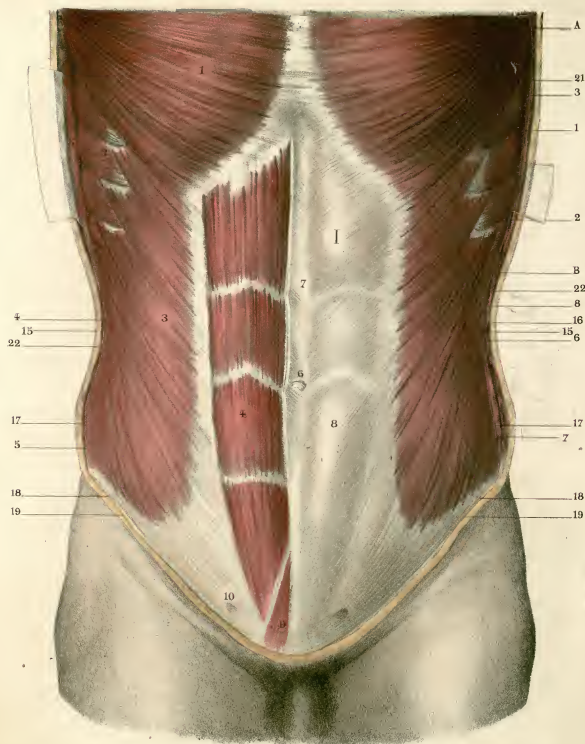

Ed Cuyer del et pinx



Imp. Lenoir & C^{ie}, Paris

TRONC ET CAVITÉ ABDOMINALE — FACE ANTÉRIEURE.

Fig 2



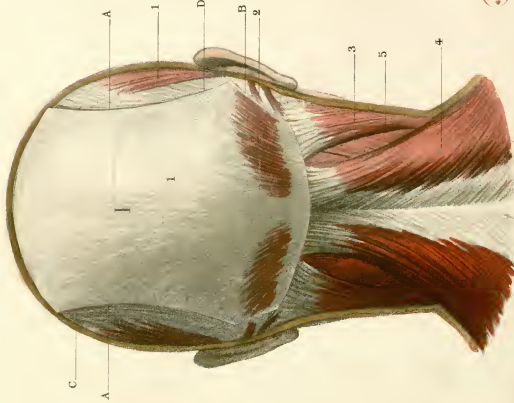

FACE POSTÉRIEURE

Fig 1



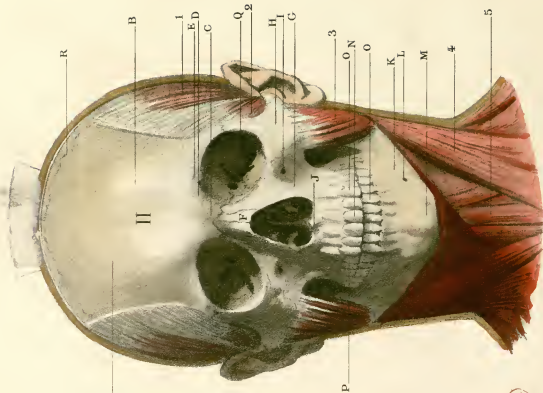

FACE ANTÉRIEURE



Fig 1.



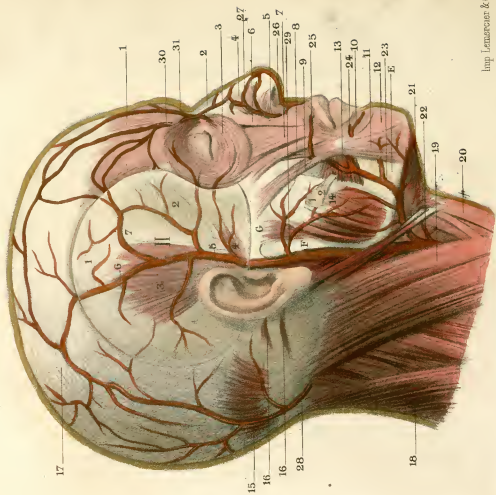

Imp. Lemarcel & Co Paris

FACE LATÉRALE

Fig 2



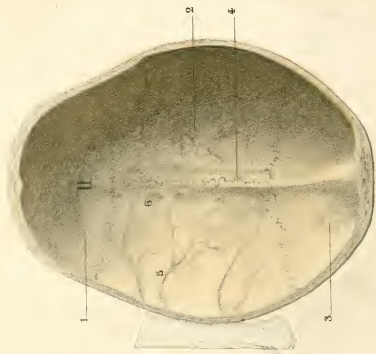

red'Hayes del et paxt

BASE DU CRÂNE

TÊTE



Publie par J.B. Baillière & fils à Paris



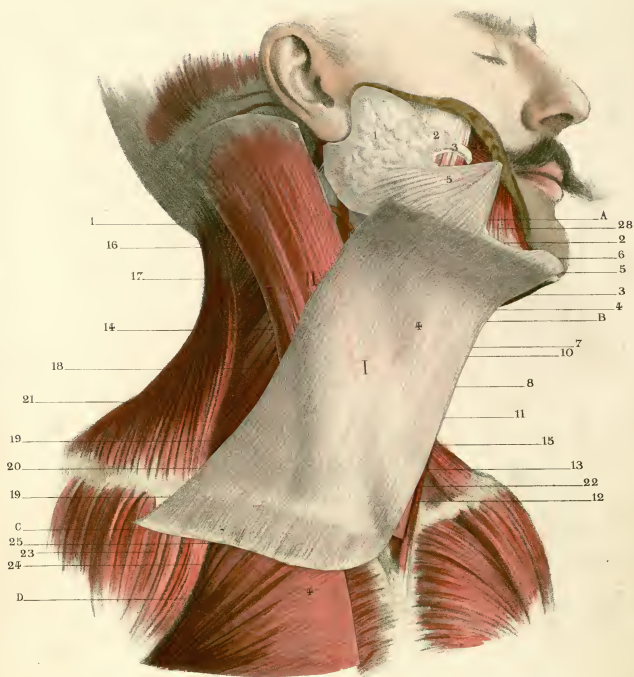

Ed. Cuyer del et pinx

Imp. Lemercier & Co, Paris

LE COU — FACE ANTÉRO-EXTERNE .

Publié par J B Baillière & fils à Paris

Fig. 1.



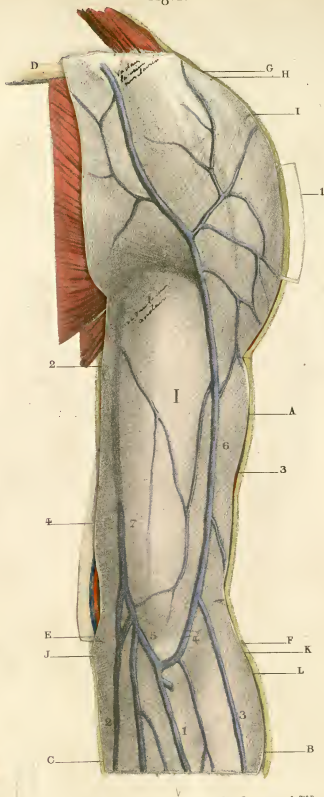

Imp. Lemerrier & Co, Paris

Fig. 2.

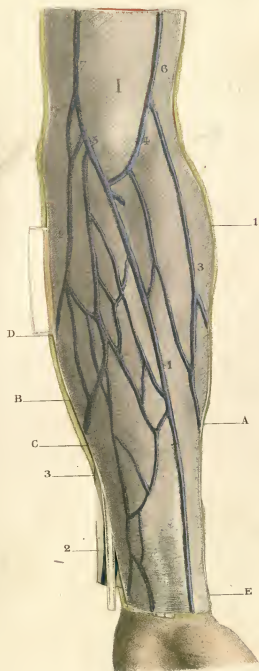

Ed Cuyver del et pinx^t

LE MEMBRE THORACIQUE (FACE ANTERIEURE)
L'AVANT-BRAS . LE BRAS .

Publié par J B Baillière & fils à Paris

Fig. 2.



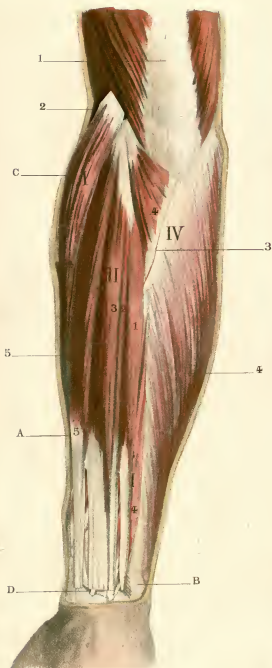

Fid. Cuyet del et pinxt.



Fig. 1



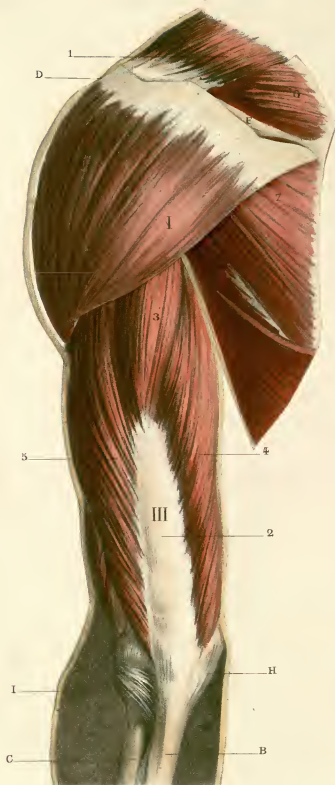

Imp. Lemercier & Co, Paris

LE MEMBRE THORACIQUE (FACE POSTÉRIEURE)

L'AVANT-BRAS

LE BRAS

Fig. 1.



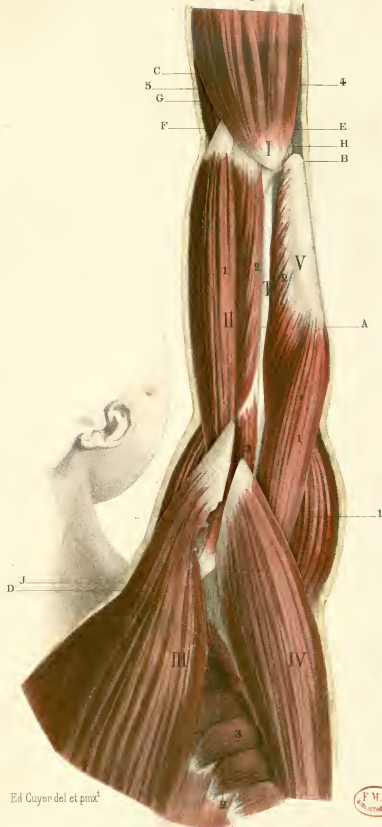

Fig. 2.



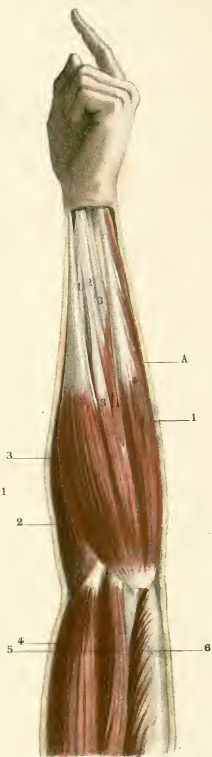

LE MEMBRE SUPERIEUR — VU PAR LA FACE INTERNE .
CREUX DE L'AISSELLE .

Publié par JB Baillière & fils à Paris

Fig. 1.



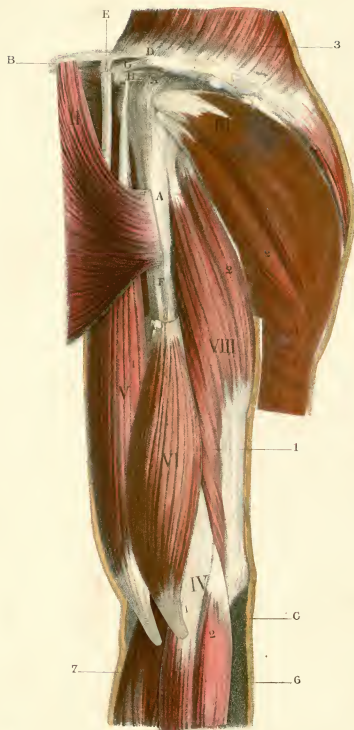

Ed. Puyot del et pinx^t



Fig. 2.

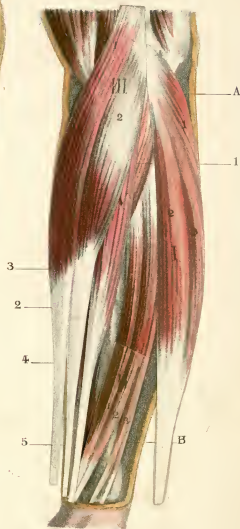

Imp. Lemercier & C^{ie} Paris

MEMBRE THORACIQUE — FACE EXTERNE

Publié par J. B. Baillière & fils à Paris

Fig. 4.



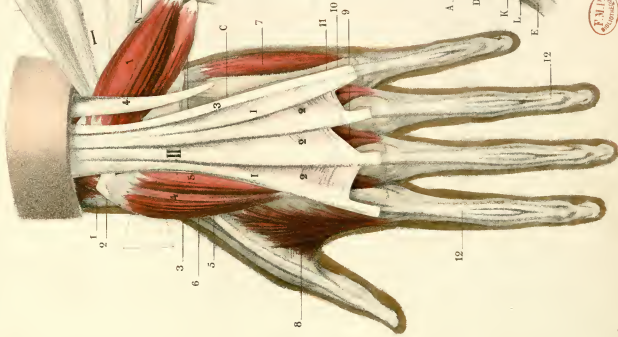

Ed Cuyer del et pnx

FACE DORSALE

Fig. 1.



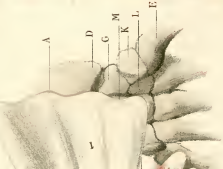

LA MAIN

Publie par J B Baillière & fils a Paris

Fig 3



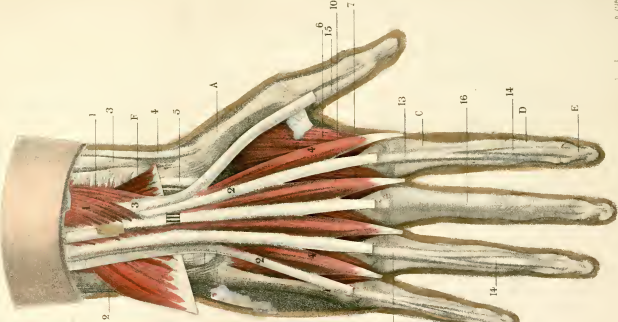

FACE PALMAIRE

Imp. Lemercier & Cie Paris

FIG. 1.

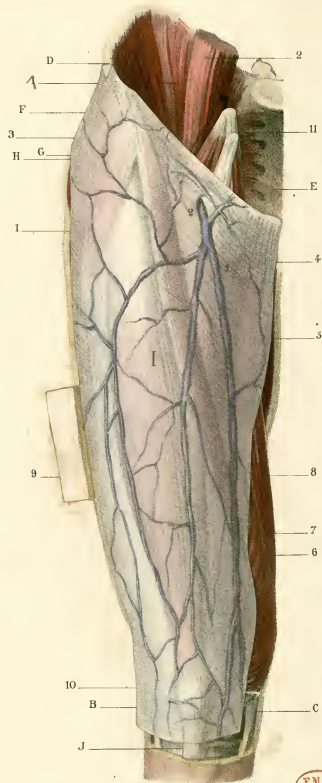

FIG. 2.



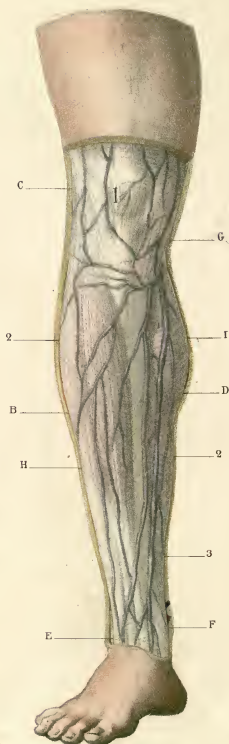

Ed Cuyer del et pinx



Imp Lemercier & Co, Paris

MEMBRE ABDOMINAL — FACE ANTÉRIEURE

Publié par J.B.Baillière & fils à Paris.

Fig 1.

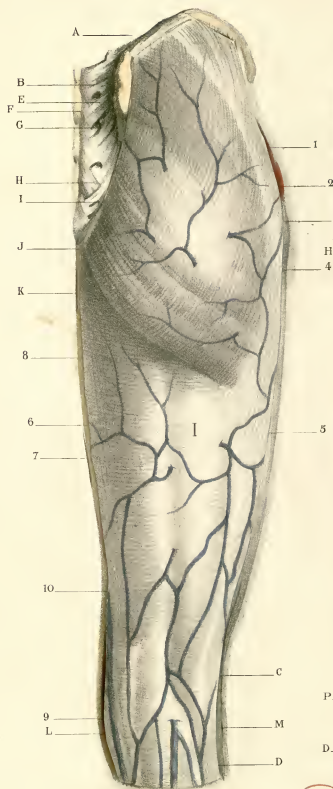

Fig 2.



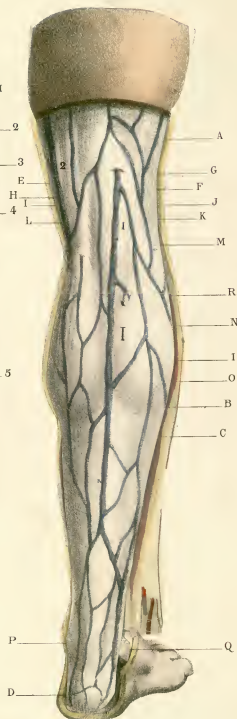

Ed. Cuyer del et pinx



Imp. Lemercier & Co, Paris

MEMBRE ABDOMINAL — FACE POSTÉRIEURE

Publié par J B Baillière & fils à Paris.

Fig. 1.

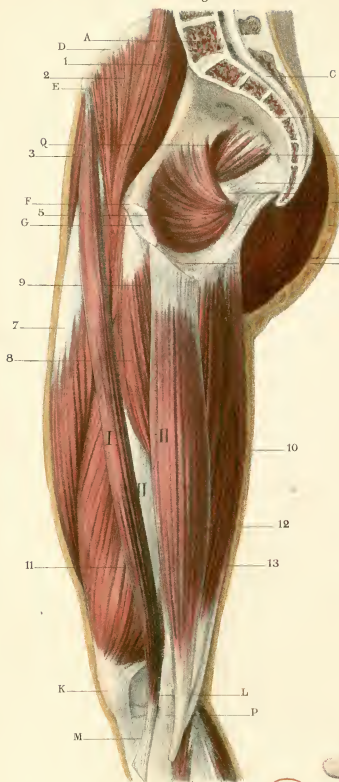

Ed Cuyver, del et pinx^t

Fig. 2.

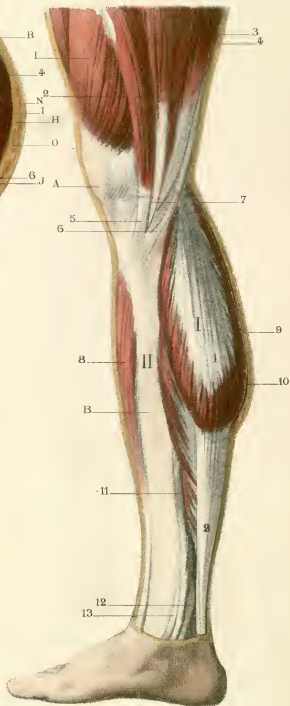

Imp Lemercier & C^o Paris

MEMBRE ABDOMINAL -- FACE INTERNE

Publié par J.B. Baillière & fils à Paris

Fig. 1



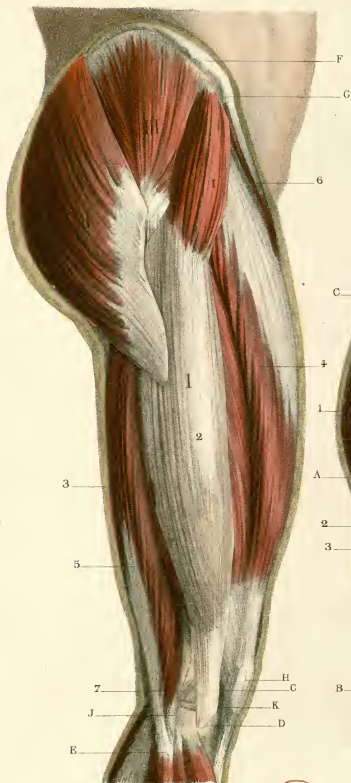

Fig. 2



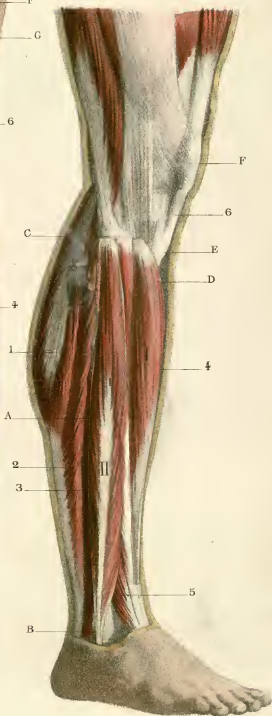

Ed Cuyer del et pinx^t



Imp. Lemerle & Co, Paris

MEMBRE ABDOMINAL — FACE EXTERNE

Publié par J.B. Baillière & fils à Paris

Fig. 1.

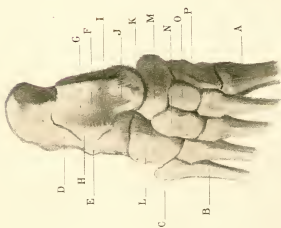

Fig. 2.



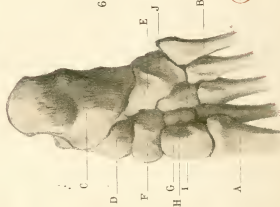

Fig. 3.

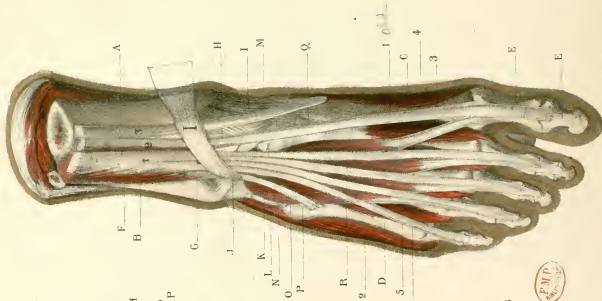

Fig. 3 .

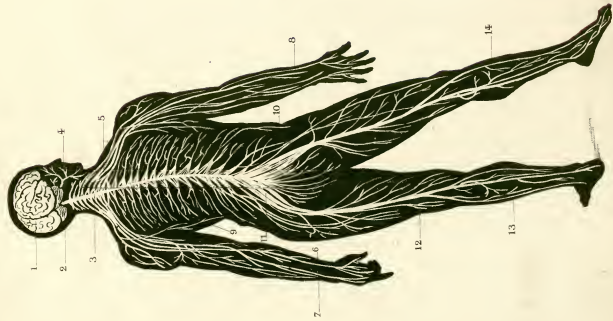

Fig. 2

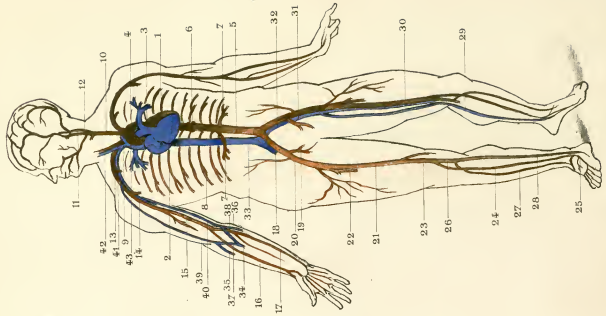

Fig. 1



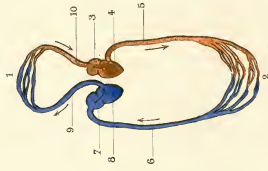

VUE D'ENSEMBLE DE L'APPAREIL CIRCULATOIRE ET DU SYSTÈME NERVEUX .



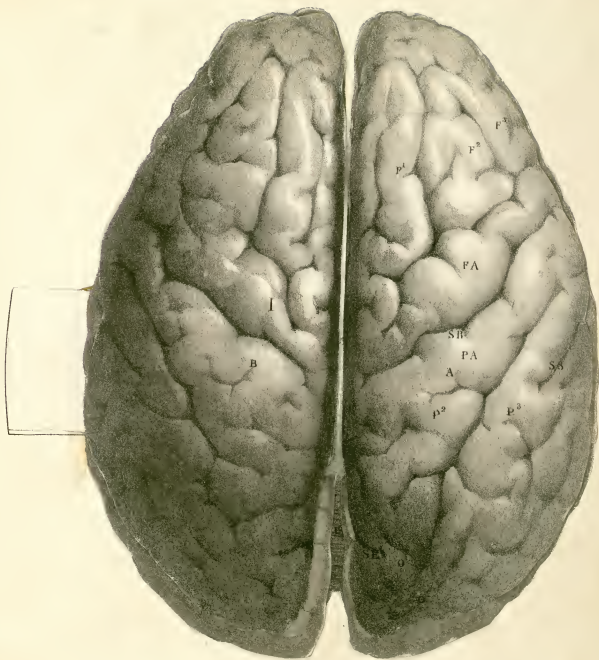

Ed Cuyer del et grav

Imp Lemercier et C^{ie} Paris

ENCÉPHALE

Publié par J.B. Baillière & fils à Paris

Fig. 1



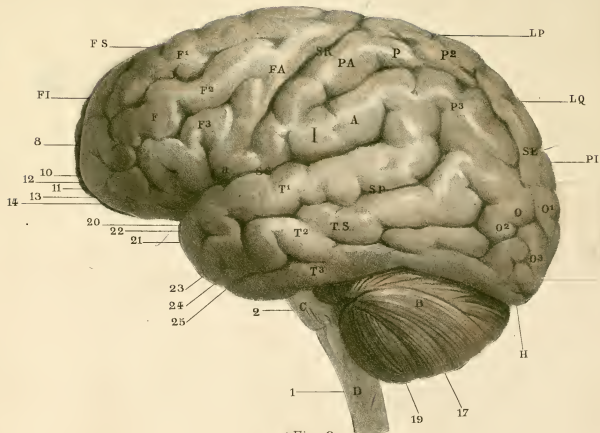

Fig. 2.

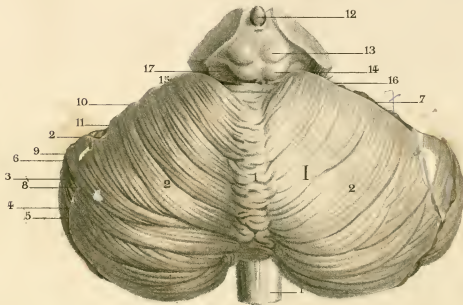

Ed Cuyer del et pinx^tImp Lemercier & C^{ie}, Paris.

L'ENCEPHALE
FACE LATÉRALE — CERVELET

Publié par JB Baillière & fils à Paris



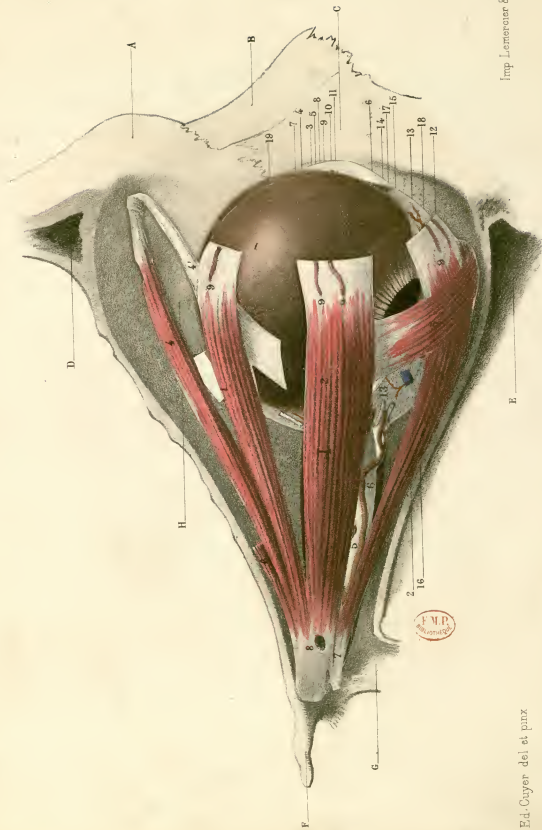

ŒIL DROIT -- FACE EXTERNE

Ed. Cuyer del et puz

Imp. Lemeroy & Co Paris

Publié par J B Baillière & fils à Paris



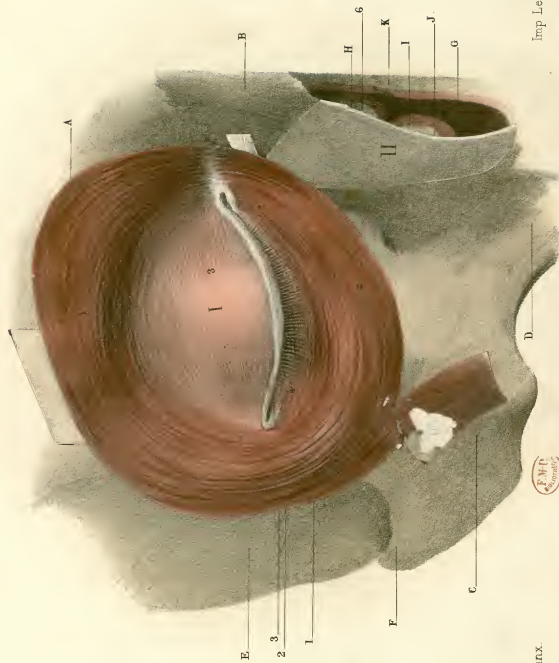

Ed Cuyet del et pinx.



ŒIL DROIT FACE ANTÉRIEURE — PAUPIÈRES ET APPAREIL LACRYMAL.

Imp Lemercier et C^{ie} Paris

Publié par J.B. Baillière & fils, a Paris

Fig. 1

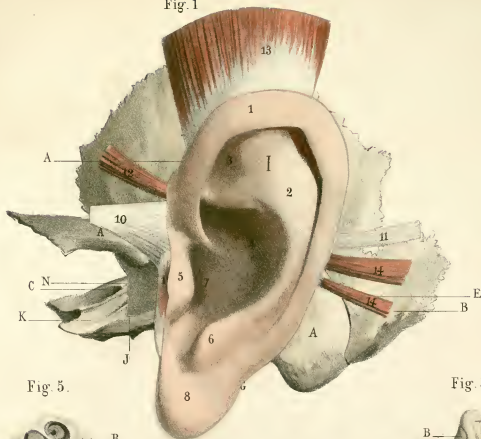

Fig. 5.



Fig. 2.

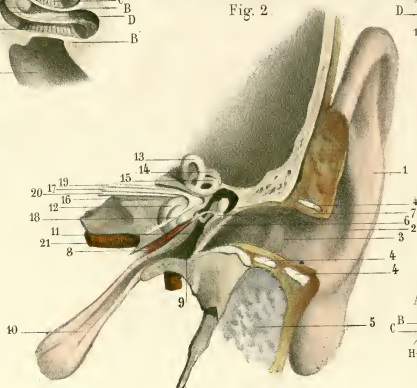

Fig. 3.

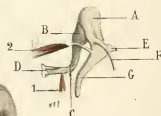

Fig. 4.



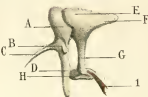

Ed. Cuyer del et pinx.



Imp Lemercier & Co^{ie} Paris

APPAREIL AUDITIF.

Publié par J.B. Baillière & fils à Paris

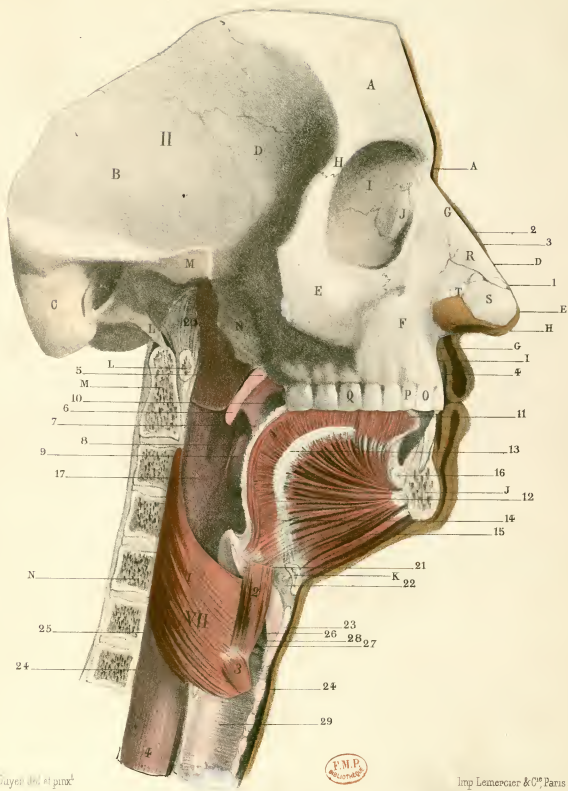

Ed. Goussier del. et pinx.



Imp. Lemercier & Co, Paris.

APPAREILS DE L'OLFACTION, DU GÔÛT ET DE LA VOIX.



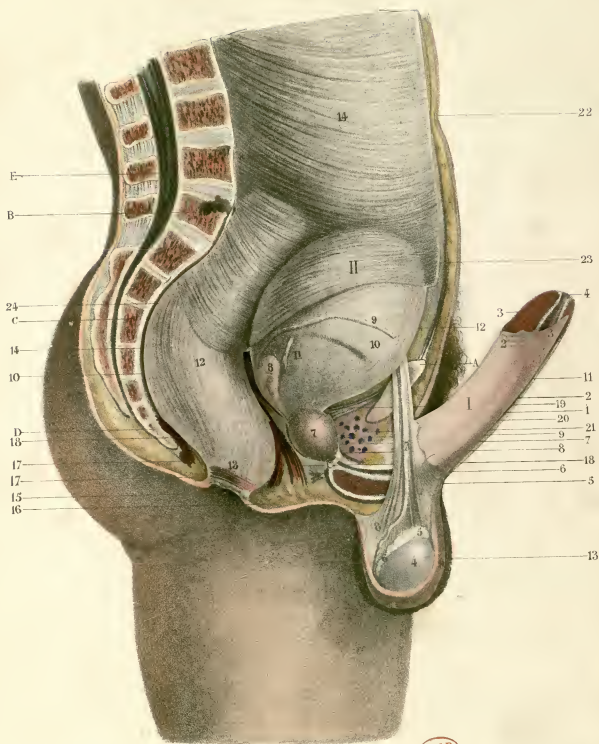

Ed. Guyot del. stipina



J. Lemercier & Co Paris

ORGANES GÉNITAUX DE L'HOMME

Publié par J B Baillière & Fils à Paris

Fig 1

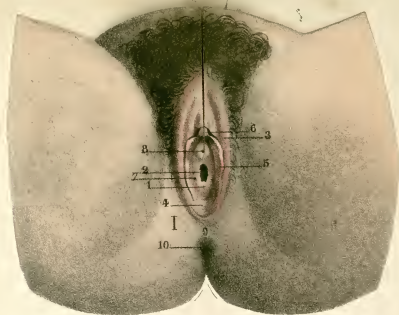

Fig 2



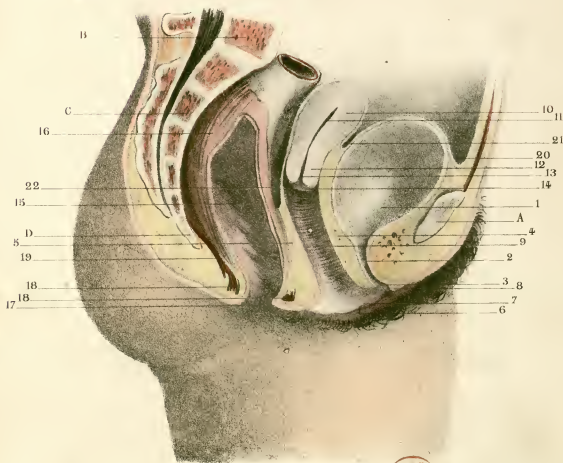

Ed. Guyer del et pinx.



Jug. Lemerrier & Co, Paris

ORGANES GÉNITAUX DE LA FEMME

Publié par J. B. Baillière & fils à Paris